### 3 Kręgosłup szyjny

*Tobias K. Dobler, Christian Fossum, Peter Sommerfeld, Dominic Taylor  
Terapeut na zdjęciach: Tobias K. Dobler (► 3.3), Dominic Taylor (► 3.2)*

3.1	Diagnostyka <i>Christian Fossum, Peter Sommerfeld, Dominic Taylor</i>	82	3.2.5	Dysfunkcja C3/C4 w rotacji w prawo (w siadzie) <b>100</b>
3.1.1	Wywiad <b>82</b>		3.2.6	Dysfunkcja C7/Th1 w rotacji w prawo (w leżeniu na brzuchu) <b>101</b>
3.1.2	Obserwacja <b>82</b>		3.2.7	Dysfunkcja C7/Th1 w rotacji w prawo (w siadzie) <b>102</b>
3.1.3	Badanie palpacyjne <b>82</b>		3.3	<b>Terapia kręgosłupa szyjnego (techniki energizacji mięśni, MET)</b> <b>103</b>
3.1.4	Testy i badania czynnościowe <b>83</b>		3.3.1	Dysfunkcja C0/C1 w FRS prawa <b>103</b>
3.1.5	Diagnostyka różnicowa <b>93</b>		3.3.2	Dysfunkcja C0/C1 w ERS lewa <b>104</b>
3.1.6	Powiązania osteopatyczne <b>93</b>		3.3.3	Dysfunkcja C1/C2 w rotacji w prawo <b>105</b>
3.2	Terapia odcinka szyjnego kręgosłupa (techniki HVLA) <b>96</b> <i>Dominic Taylor</i>		3.3.4	Dysfunkcja C2–7 w ERS (na przykładzie C4/C5 w ERS prawa) <b>106</b>
3.2.1	Dysfunkcja zespołu potyliczno-szczytowego w rotacji w prawo (chwyt wagi) <b>96</b>		3.3.5	Dysfunkcja C2–7 w FRS (na przykładzie C6/C7 w FRS lewa) <b>107</b>
3.2.2	Dysfunkcja zespołu potyliczno-szczytowego w rotacji w prawo (chwyt podbródkowy) <b>97</b>			
3.2.3	Dysfunkcja C3/C4 w rotacji w prawo (chwyt wagi) <b>98</b>			
3.2.4	Dysfunkcja C3/C4 w rotacji w prawo (chwyt podbródkowy) <b>99</b>			





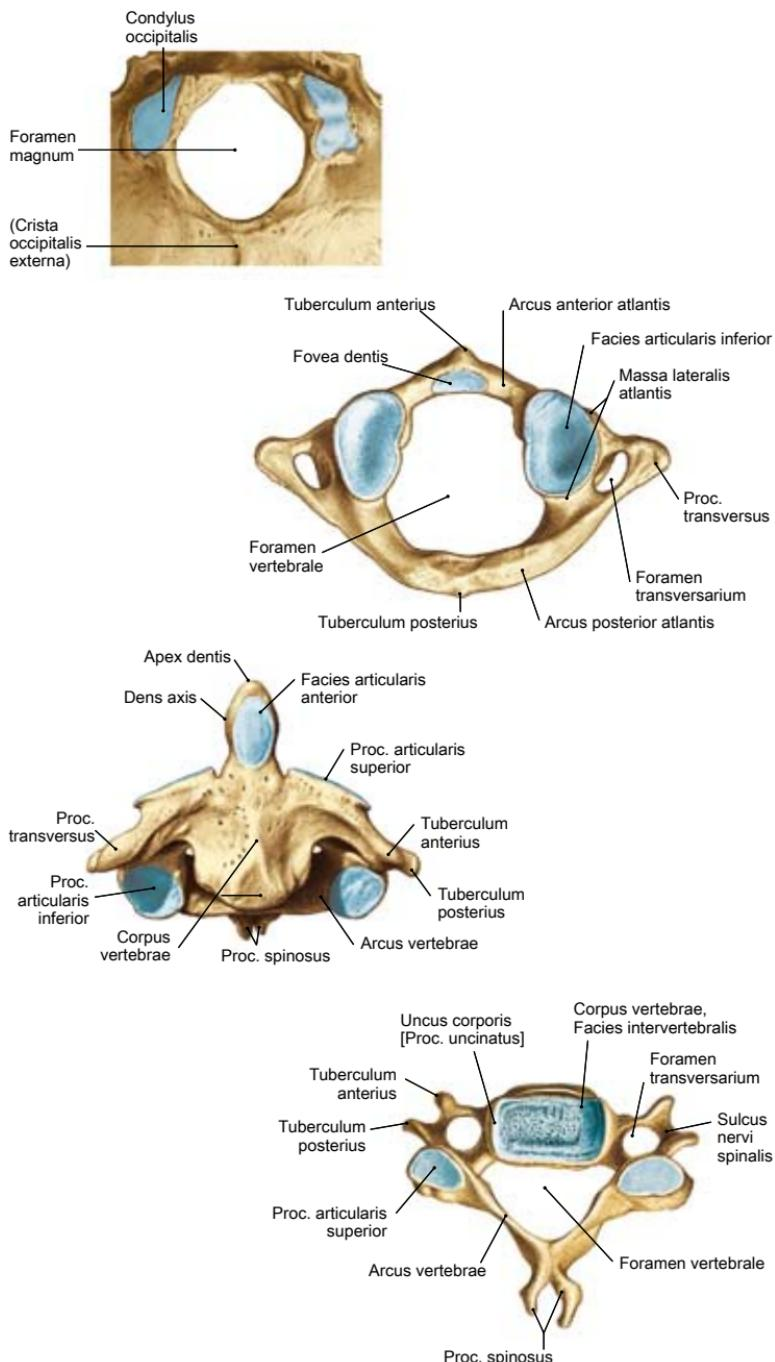

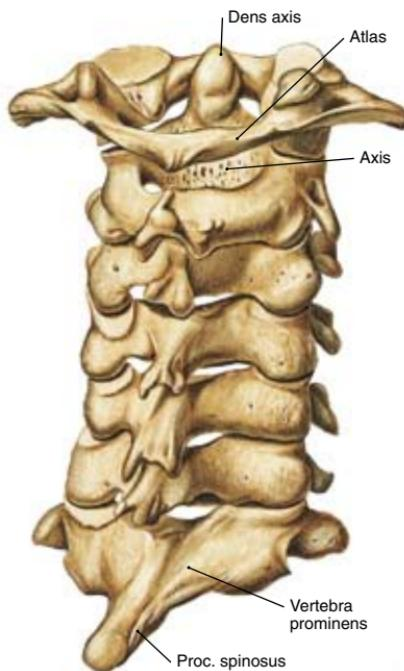

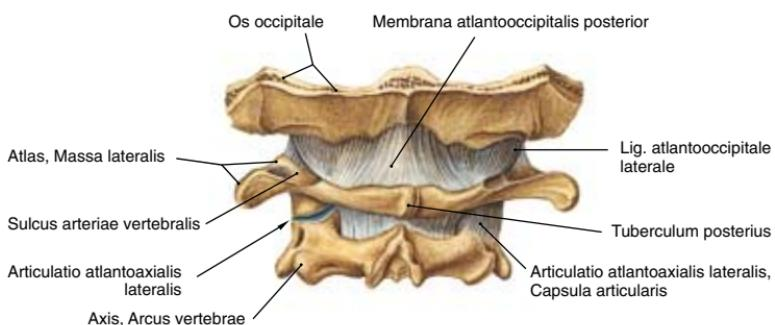

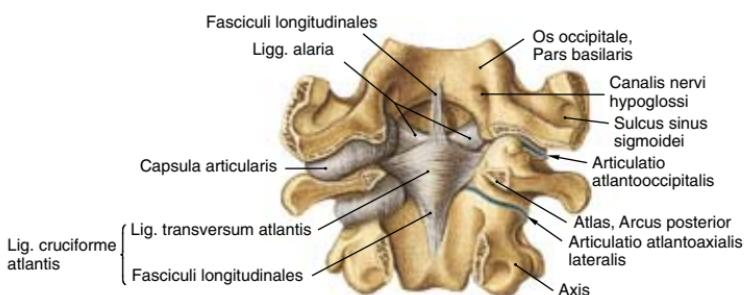

## 3. Kręgosłup szyjny

3

