

Rozlane wrzecionowate obrzmienie całego palca (ryc. 2-3)

Obrzmiały palec przypomina kielbaskę lub parówkę. Ten rodzaj obrzmienia występuje często w łuszczycowym i odczynowym zapaleniu stawów, jeśli choroba obejmuje ręce lub stopy. Przyczyna tej formy obrzmienia tkanek miękkich jest nieznana, ale może być związana z entezopatią lub zapaleniem pochewki ścięgna mięśnia zginacza.



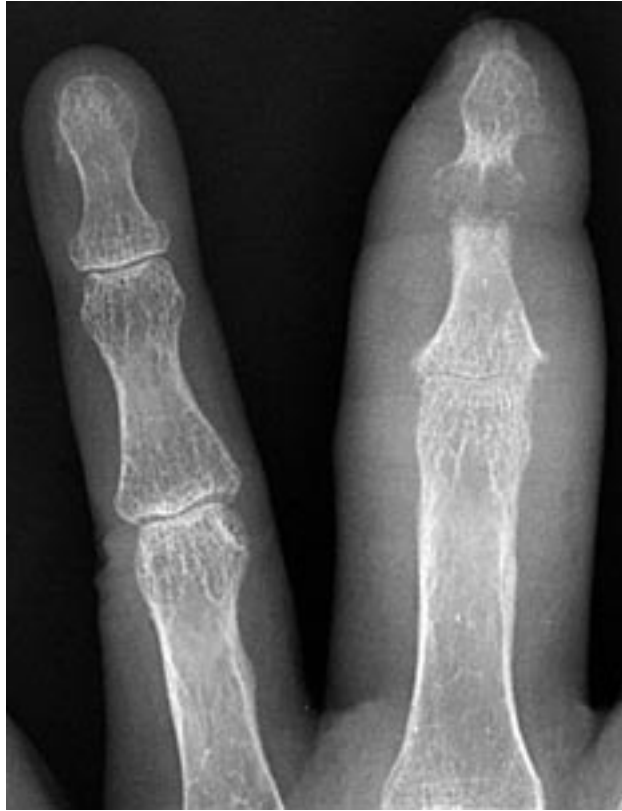

RYCINA 2-3. Obrzmiały palec podobny do kielbaski w przebiegu łuszczycowego zapalenia stawów.