

**Guzowate obrzmienie tkanek miękkich (ryc. 2-4)**

Guzowate obrzmienie tkanek miękkich powstaje wskutek nacieku przez substancje obce do prawidłowych tkanek wokół stawu (np. kryształy moczanu, tkanka żółtakowata lub amyloid). Pozaśrodkowe guzowate zgrubienie można stwierdzić tuż przy stawie lub z dala od stawu. Takie obrzmienie najczęściej towarzyszy dnie moczanowej, rzadko chorobie żółtakowatej lub amyloidowej. Zmiany ziarniniakowe w obrębie rąk w przebiegu sarkoidozy także mogą objawiać się guzowatym zgrubieniem tkanek miękkich.



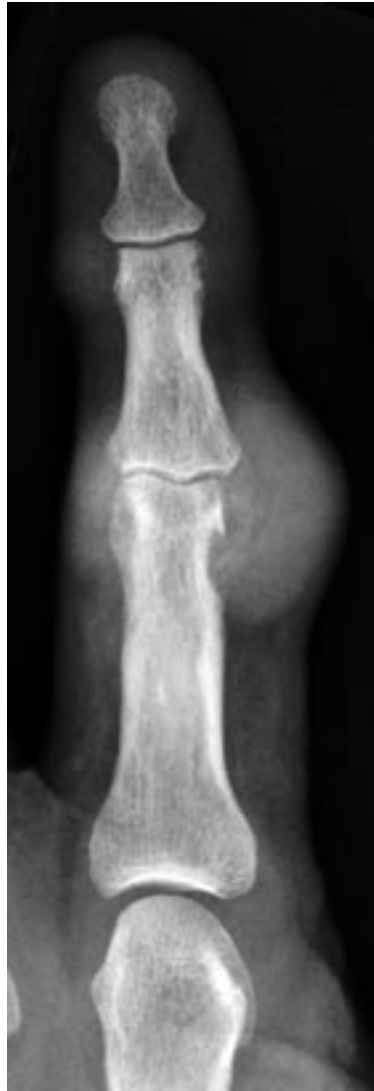

**RYCINA 2-4.** Masy miękkotkankowe w ułożeniu asymetrycznym wokół bliższego i dalszego stawu międzypaliczkowego drugiego palca u pacjenta z dną moczanową.