



**Ryc. 66.1. Melanoplakia:** umiejscowiona wzdłuż dziąsła zębodołowego.



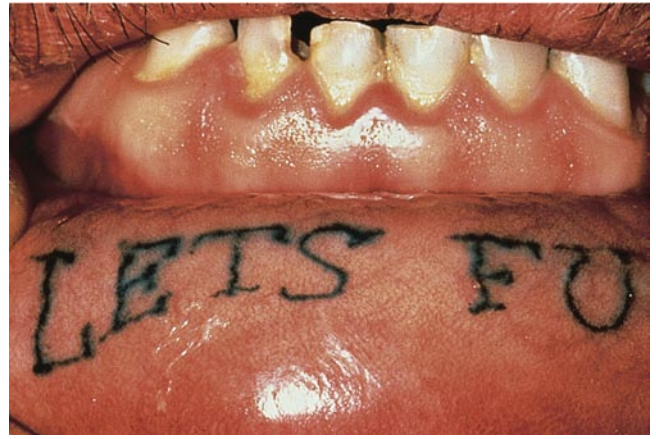

**Ryc. 66.2. Tatuaz wykonany tuszem:** przekazujący informację.



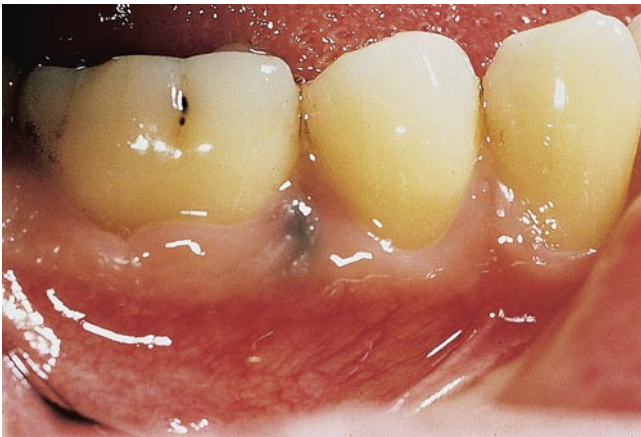

**Ryc. 66.3. Tatuaz amalgamatowy:** umiejscowiony na dziąśle zębodołowym\*.



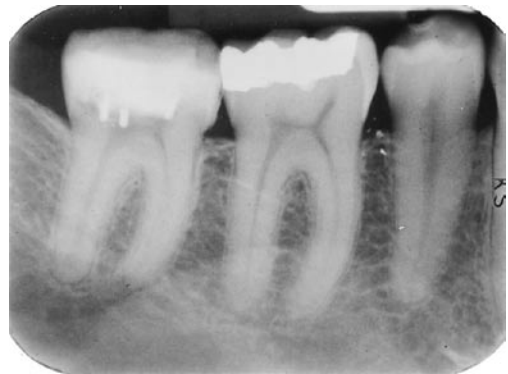

**Ryc. 66.4. Obraz radiologiczny tatuazu amalgamatowego\*.**



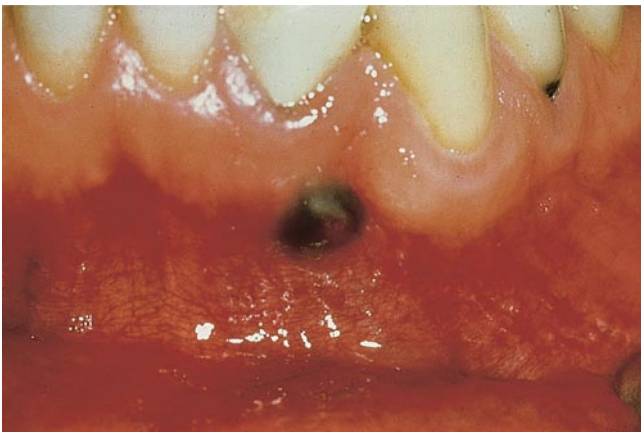

**Ryc. 66.5. Srebrzyca ogniskowa:** po leczeniu endodontycznym srebrnym ćwiekiem.



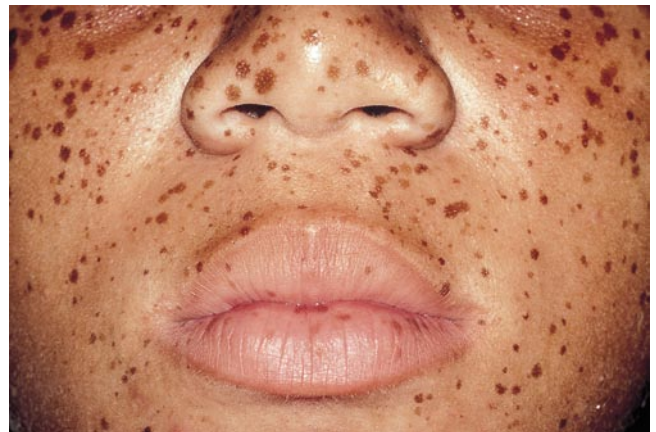

**Ryc. 66.6. Piegi:** licznie występujące na twarzy i wargach.



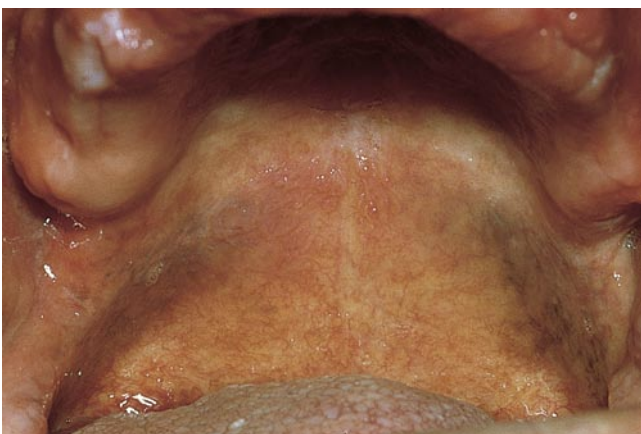

**Ryc. 66.7. Melanoza palacza tytoniu:** na bocznych powierzchniach podniebienia.



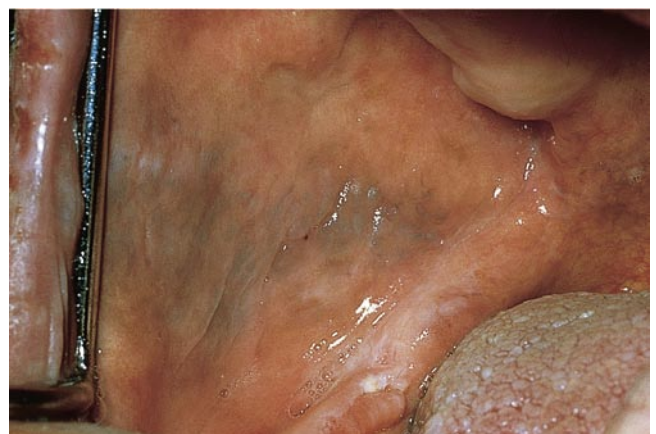

**Ryc. 66.8. Melanoza palacza tytoniu:** na błonie śluzowej policzka.