Kończyna górna



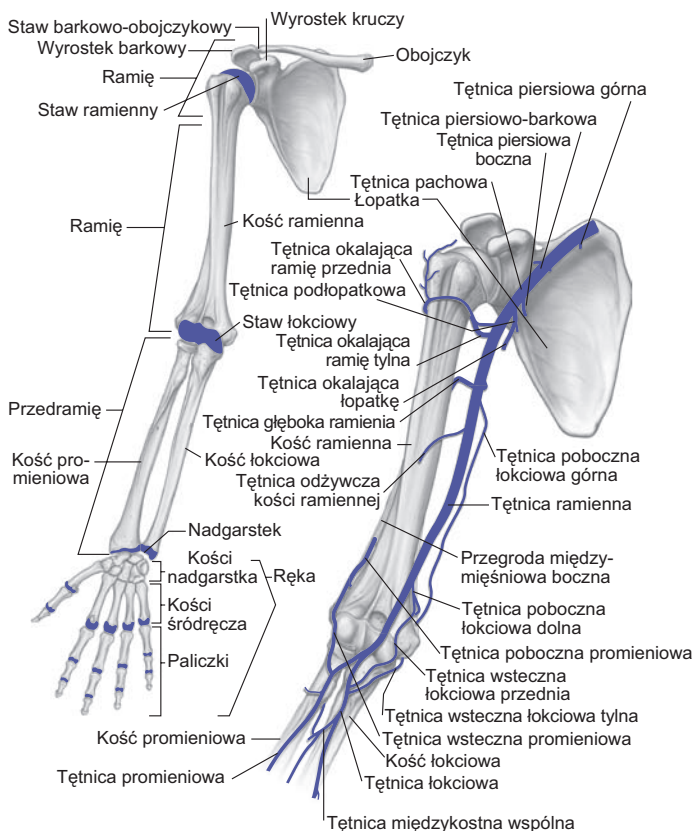

Ryc. 4-25 Kości kończyny górnej – projekcja przednia (po lewej) oraz tętnice ramienia (po prawej). [Na podstawie: Drake R, Vogl W, Mitchell A, et al: *Gray's Atlas of Anatomy*. Philadelphia, Churchill Livingstone, 2008].