



Ryc. 1.22 Terapia stawu ramiennego.

- po zakończeniu wykonywania techniki należy ustawić pacjenta z powrotem w pozycji wyjściowej.

1.7.2 Terapia stawu ramiennie-łokciowego (► ryc. 1.23)

Wskazania: dysfunkcje łokcia, stany zapalne nadkłykci (*epicondylitis*).



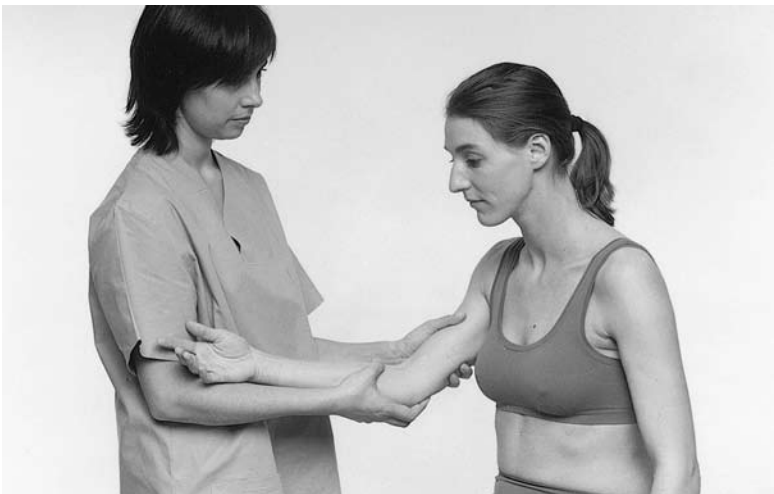

Ryc. 1.23 Terapia stawu ramiennie-łokciowego.