

Ryc. 3.39 Po dwóch miesiącach terapii w pozycji leżenia przodem oraz w siadzie połączonej z czynnościowym bandażowaniem stóp zaobserwowano wyraźną poprawę, w tym również w obrębie lewej stopy. Wygładzeniu uległa przykurczona fałda skórna i ustąpiły przyśrodkowe przykurcze.



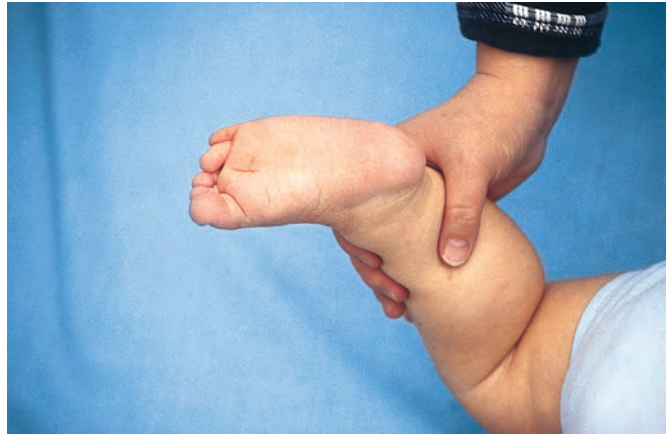

Ryc. 3.40 Po 4 i ½ miesiącach terapii, patrząc z przodu, obie stopy ustawione były poprawnie w stosunku do kolan. W obu stopach nie obserwowano już przywiedzeniowego ich ustawienia, a jedynie w obrębie lewej stopy palce były jeszcze nieznacznie ustawione przywiedzeniowo.



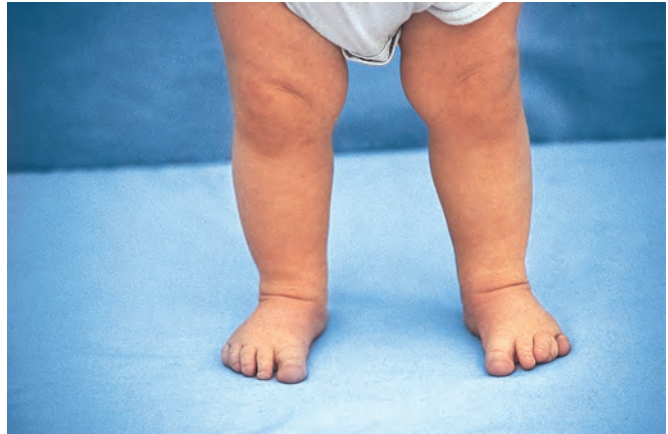

Ryc. 3.41 Patrząc od tyłu po 4 i ½ terapii, za wyjątkiem lekkiego uniesienia pięty w lewej stopie, obie stopy ułożone były płasko na podłożu.

