

Scenariusz 11.2

Zapalenie oskrzelików

RTG klatki piersiowej



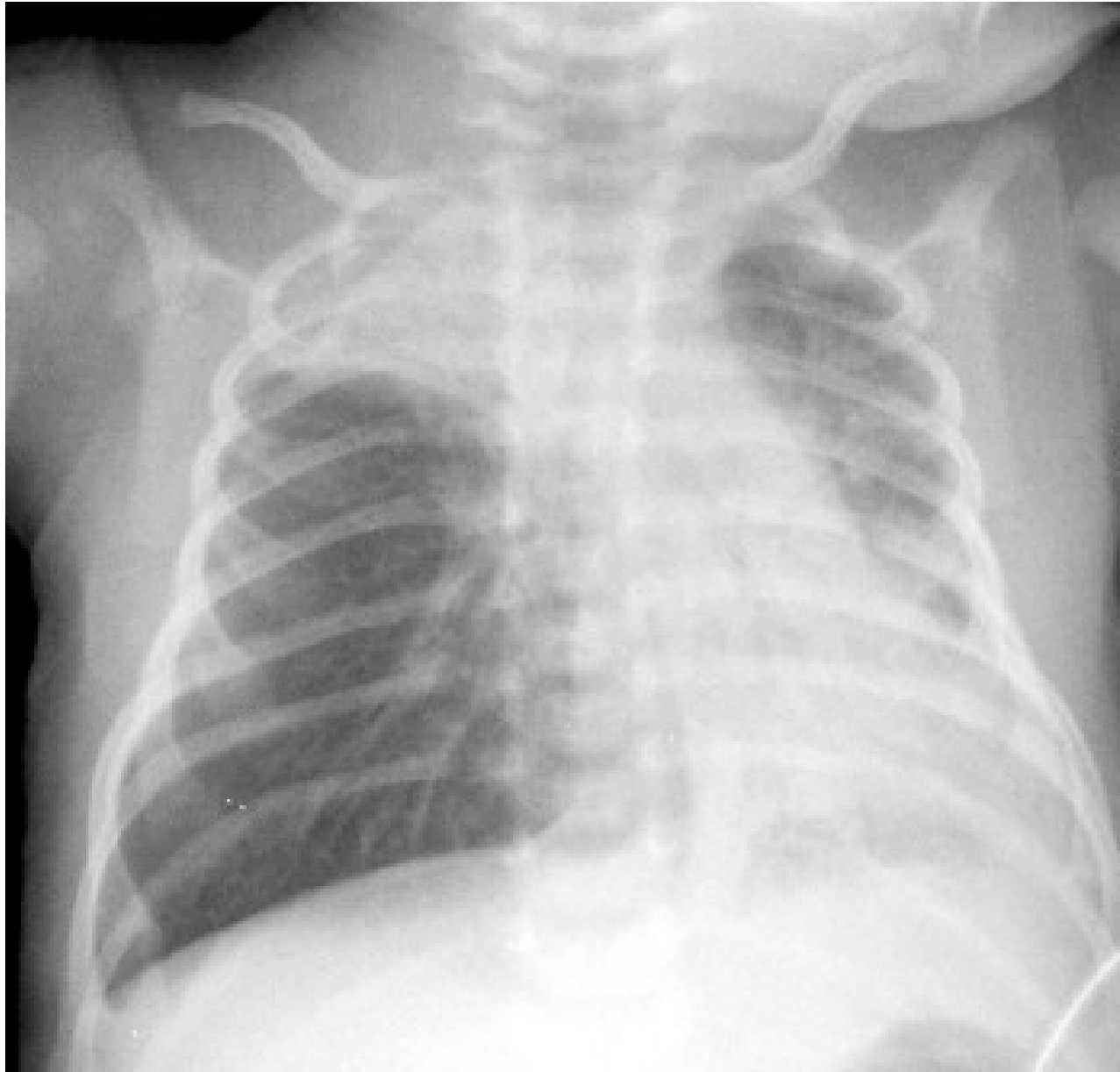

Wynik badania immunofluorescencyjnego wirusa RSV

dodatni